



INFORME ECOGRAFICO

Propietario:		Raza:	<i>Mestizo</i>
Paciente:	<i>Tito</i>	Fecha:	<i>16 de marzo</i>
Edad:	<i>8 años</i>	Hora:	<i>13:37 p.m.</i>
Sexo:	<i>Masculino</i>	Clínica Veterinaria:	<i>Posta Oasis</i>
Especie:	<i>Canino</i>	Motivo de examen:	<i>Abdominal</i>

REPORTE:

Vejiga: con moderada distención urinaria, con pared monolaminar y mucosa regular, con medida de 2.04mm. de espesor en pared dorsal con presencia de sedimento celular en suspensión

Riñones:

- **Riñón izquierdo:** topografía, contornos y forma alterada, de un diámetro de 41.72mm. y 24.14mm. Con corteza hiperecogénica a comparación del hígado y medula visible, con relación cortico / medular poco visible, bordes irregulares y divertículos y vaso arcuatos no diferenciables con presencia de mineralizaciones
- **Riñón derecho** topografía, contornos y forma alterada, de un diámetro de 32.55mm. y 16.77mm. Con corteza hiperecogénica a comparación del hígado y medula visible, con relación cortico / medular poco visible, bordes irregulares y divertículos y vaso arcuatos no diferenciables con presencia de mineralizaciones

Bazo: con parénquima homogéneo de eco textura gruesa y ecogenicidad hiperecogénica, con bordes agudos, tamaño y espesor a nivel del hilio 16.48mm.

Hígado: con parénquima homogéneo de eco textura granulosa gruesa y ecogenicidad normal a comparación del riñón y bazo, con presencia de bordes agudos. Vesícula biliar con contenido anecogénico y pared de 1.16mm



Próstata: con topografía y forma alterada. Con parénquima heterogéneo con presencia zonas anocogenicas sugerente a quistes prostáticos con contorno irregular, de tamaño de 45.01mm de largo y 39.92mm de ancho; aumentado de tamaño, sugerente a hiperplasia o metaplasia prostática

Testículo: derecho con topografía y forma alterada con parénquima con presencia de lesiones focales distribuidas en parénquima sugerente a quiste testicular, con presencia de rafe medio visible

Tracto Gastrointestinal

- **Estomago:** con moderado contenido liquido de pared 2.13mm y estratificación normal con presencia de movimiento estomacal presente
- **Duodeno:** con presencia de contenido y pared de 2.86mm con presencia de peristaltismo intestinal activo y gases
- **Asas Intestinales:** sin presencia de contenido con pared de 4.75mm sin presencia de peristaltismo intestinal
- **Colon:** con presencia de imágenes con sombra acústica sugerente a fecalomas
- **región Anal:** con presencia de hernia unilateral ubicado en zona izquierdo con retroflexión vesical , se observa anillo hérnial de 7.59mm



CONCLUSIONES:

- *Próstata con imágenes compatibles con hiperplasia y/o metaplasia prostática*
- *Testículo con imágenes compatibles con presencia de quiste testicular*
- *Riñones con imágenes compatibles con nefropatía y mineralizaciones*
- *Vejiga con imágenes compatibles con sedimento celular en suspensión*
- *Colon con imágenes compatibles con presencia de fecalomas*
- *Región anal con imágenes compatibles con presencia de anillo herniario*

RECOMENDACIONES:

Monitoreo ecográfico del sistema renal, prostático, hernia y hepático, exámenes de sangre y bioquímico y correlacionar hallazgos con historia del paciente, observación y queda a criterio médico el manejo del paciente



SAULO BEGAZO CABALLERO

C.M.V.P.8272

Médico veterinario y Zootecnista.

©Magister en Ciencias Veterinarias.

Especialista en Animales de Compañía

Nota: La ecografía es un método diagnóstico complementaria el cual debe ser interpretado por el médico tratante. Los posibles diferenciales detallados en los hallazgos son interpretación del ecografista, por lo que se recomienda que el médico tratante lea el reporte completo. El manejo médico es responsabilidad del médico veterinario tratante.



2024-03-16-0001 Saulo Begazo Caballero MI:0.50 TIS:<0.2 16-03-2024
tito 8aanhos veterinaria posta oasis Canine ABD MC6-A/8.0M 13:44:45

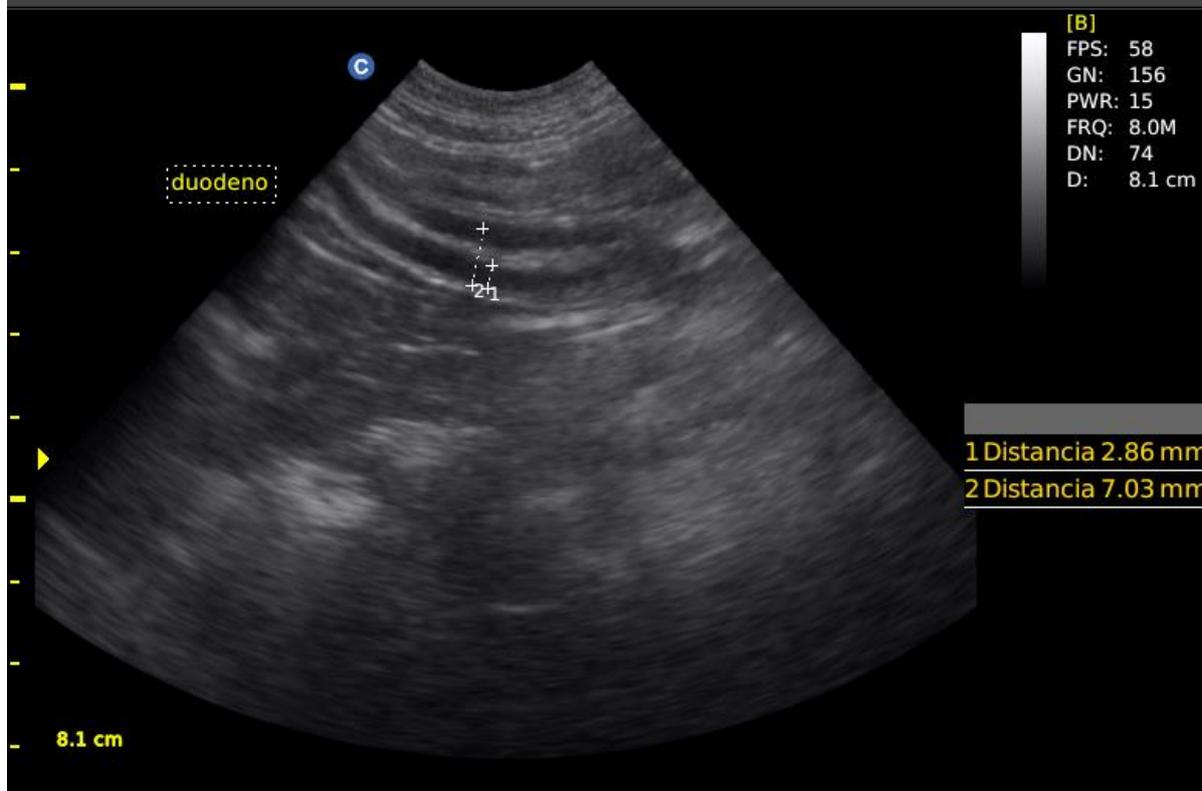

2024-03-16-0001 Saulo Begazo Caballero MI:0.50 TIS:<0.2 16-03-2024
tito 8aanhos veterinaria posta oasis Canine ABD MC6-A/8.0M 13:44:45

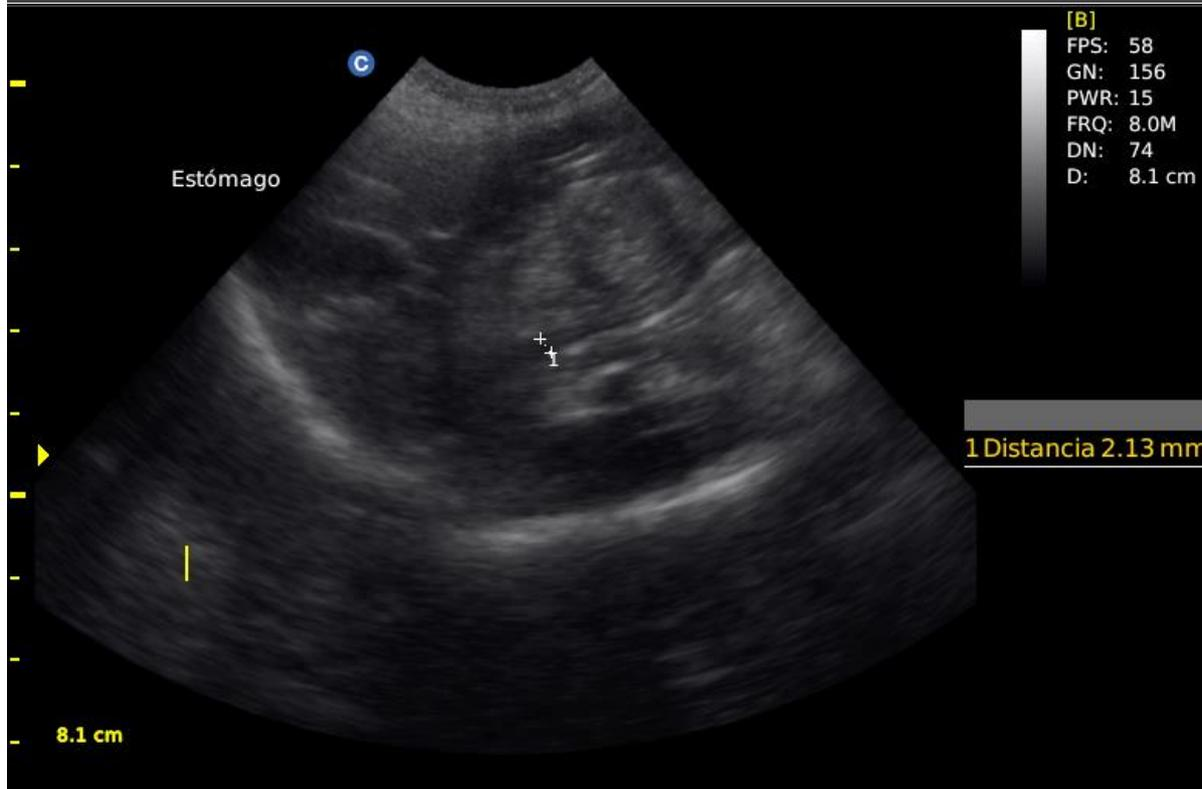

2024-03-16-0001 Saulo Begazo Caballero MI:0.40 TIS:<0.2 16-03-2024
tito 8años veterinaria posta oasis Canine ABD MC6-A/8.0M 13:37:20

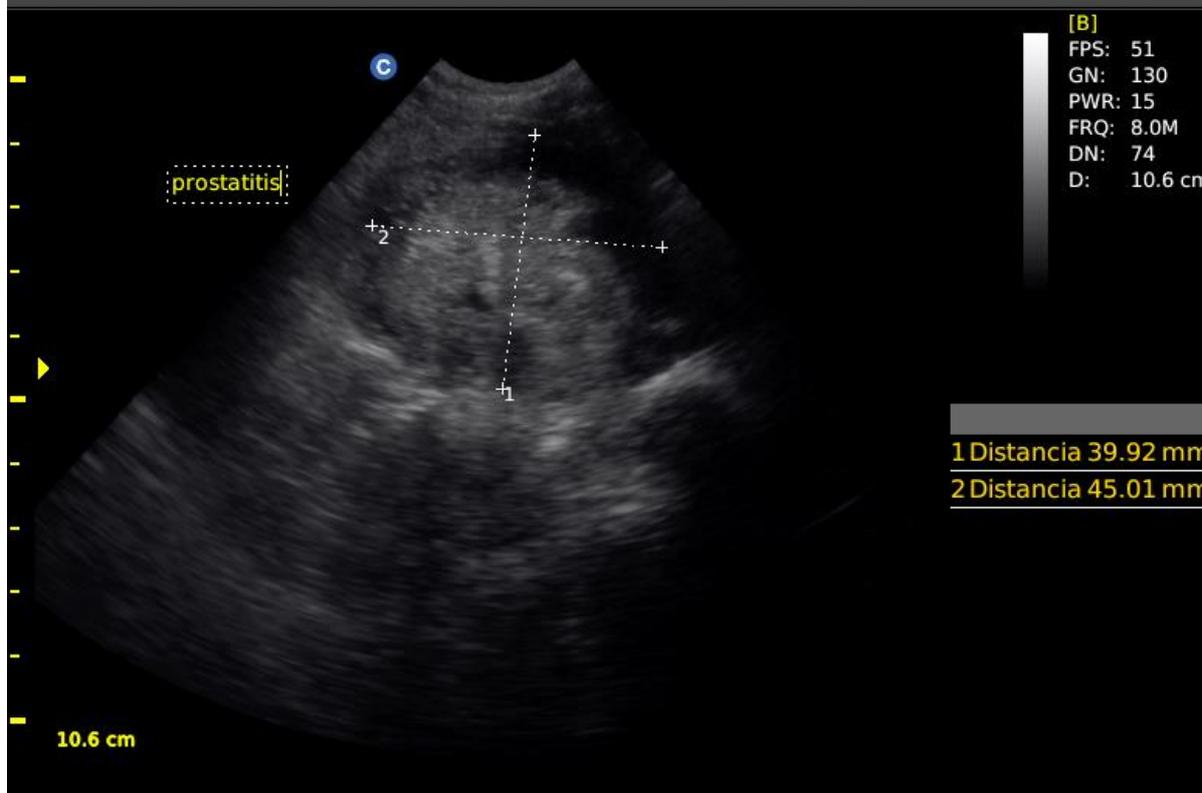

2024-03-16-0001 Saulo Begazo Caballero MI:0.40 TIS:<0.2 16-03-2024
tito 8años veterinaria posta oasis Canine ABD MC6-A/8.0M 13:37:35

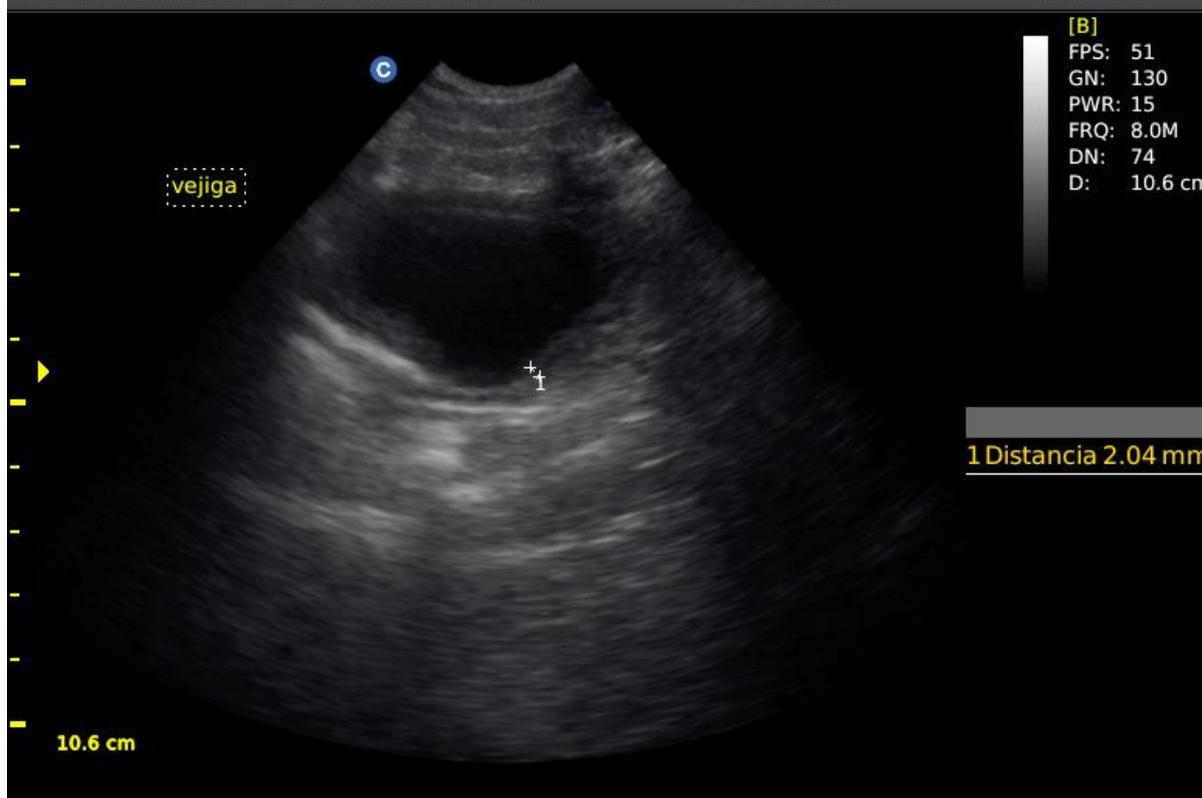

2024-03-16-0001 Saulo Begazo Caballero MI:0.50 TIS:<0.2 16-03-2024
tito 8años veterinaria posta oasis Canine ABD MC6-A/8.0M 13:38:23

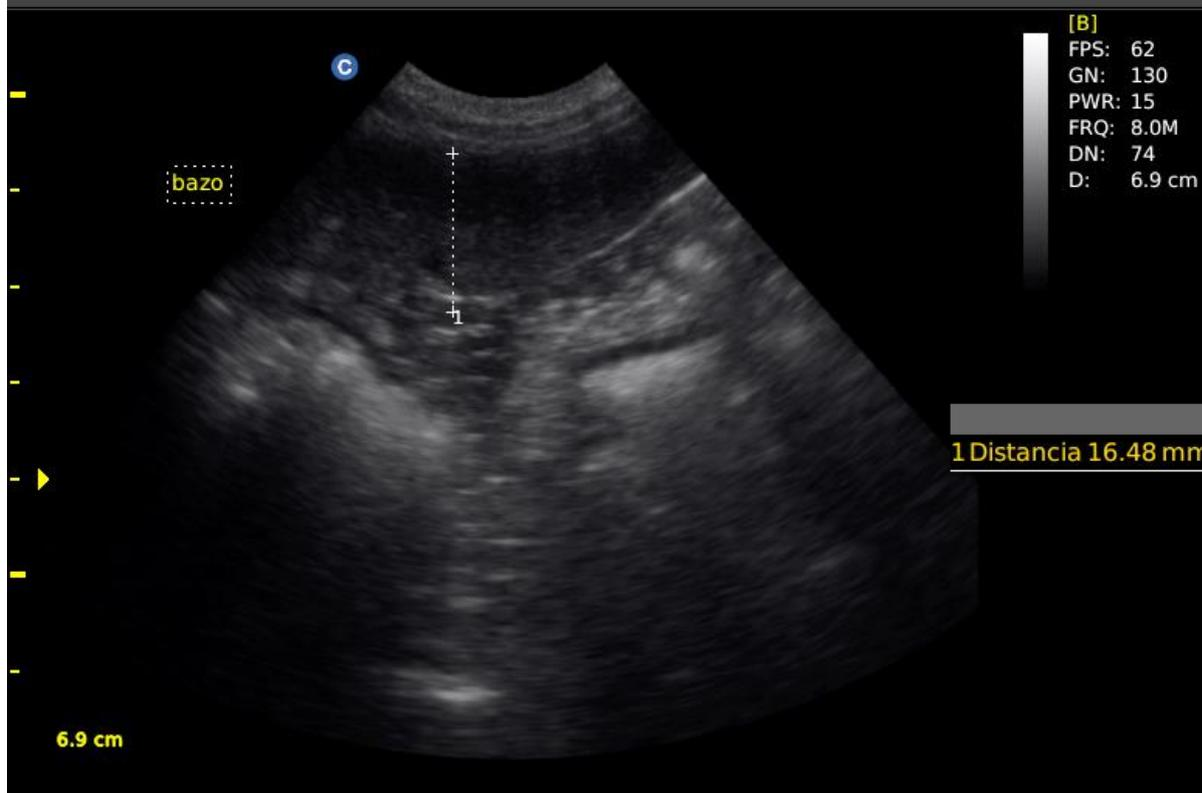

2024-03-16-0001 Saulo Begazo Caballero MI:0.50 TIS:<0.2 16-03-2024
tito 8años veterinaria posta oasis Canine ABD MC6-A/8.0M 13:39:05

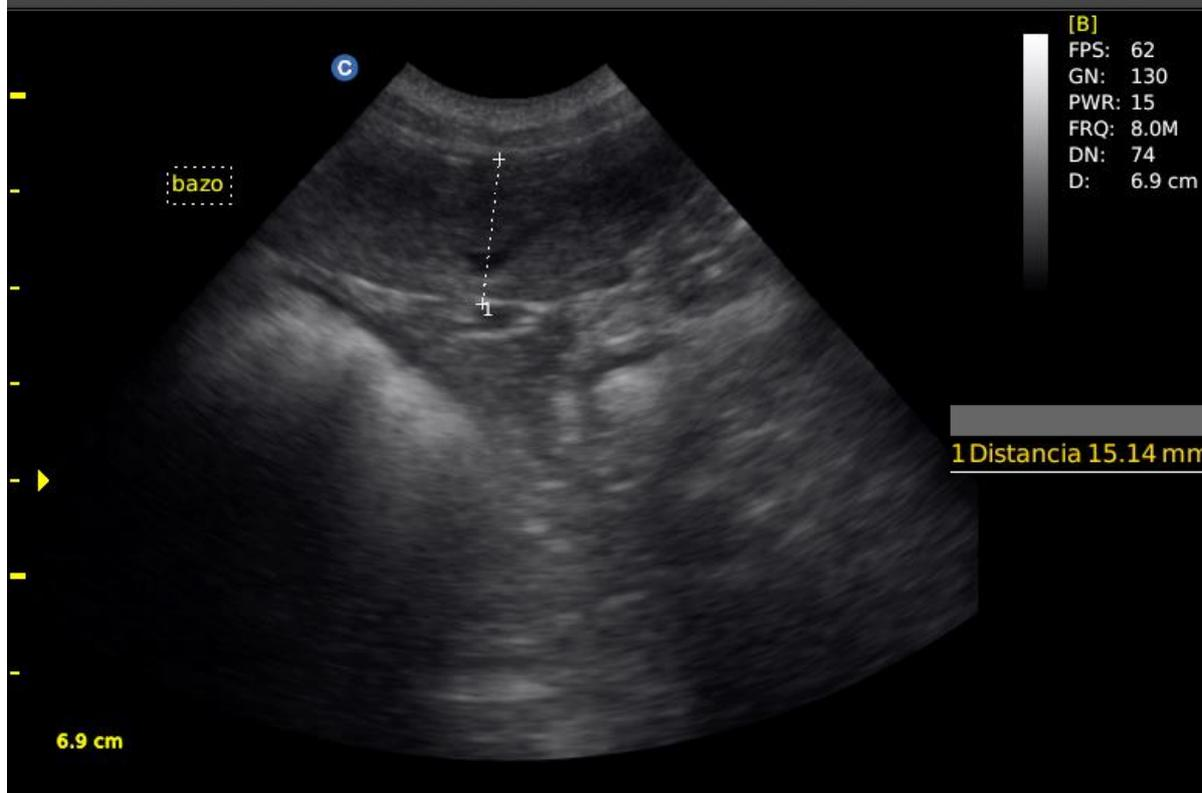

2024-03-16-0001 Saulo Begazo Caballero MI:0.50 TIS:<0.2 16-03-2024
tito 8años veterinaria posta oasis Canine ABD MC6-A/8.0M 13:39:33

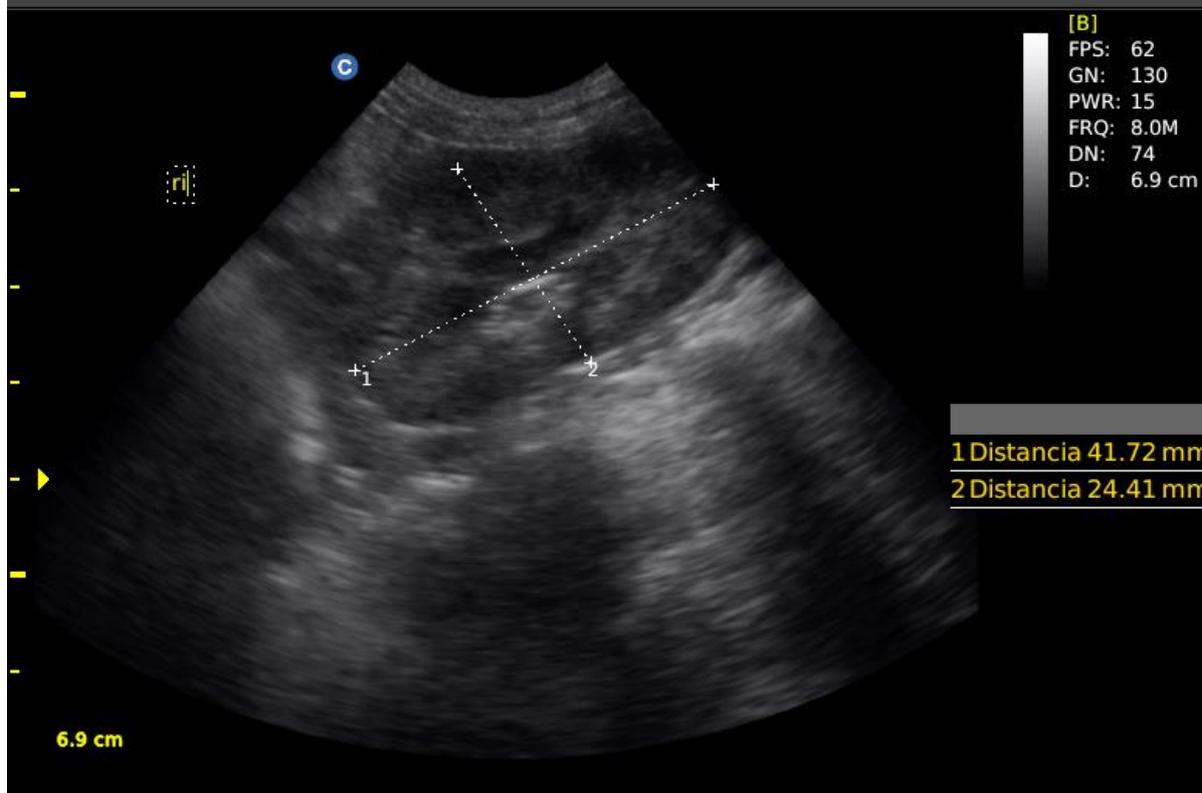

2024-03-16-0001 Saulo Begazo Caballero MI:0.50 TIS:<0.2 16-03-2024
tito 8años veterinaria posta oasis Canine ABD MC6-A/8.0M 13:41:36





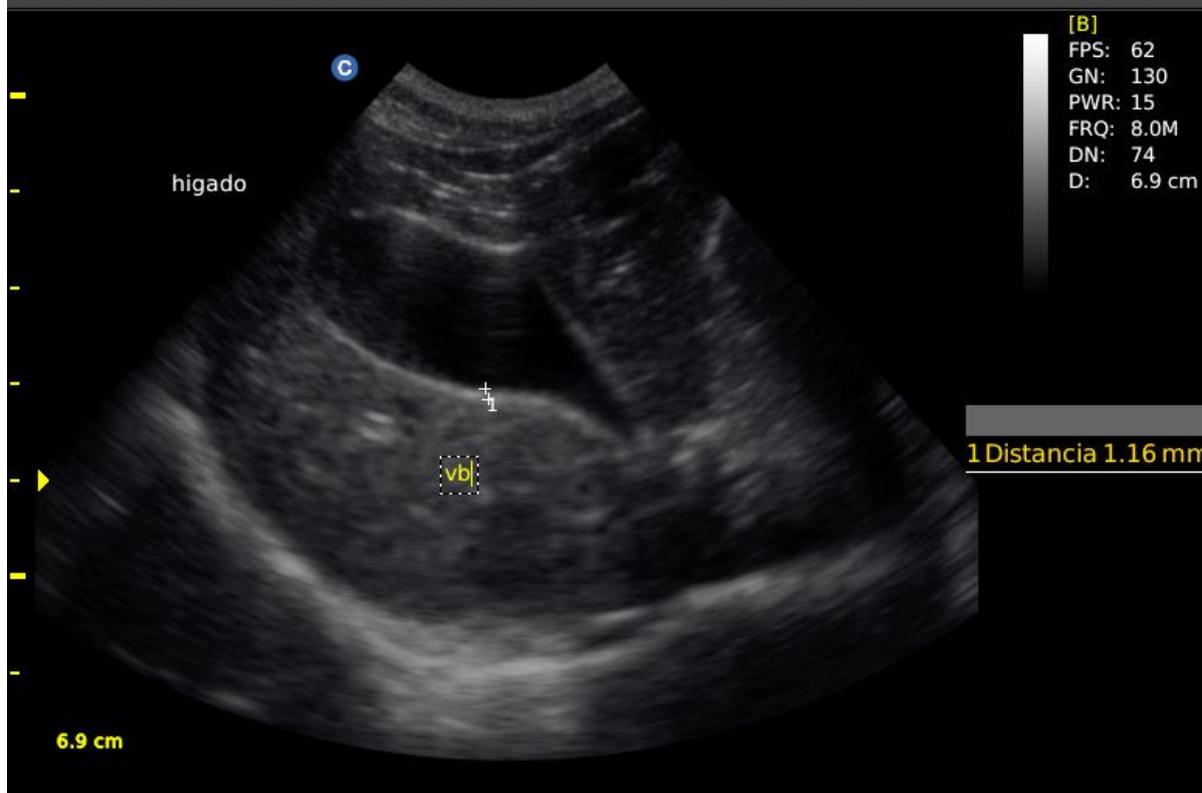

2024-03-16-0001 Saulo Begazo Caballero MI:0.50 TIS:<0.2 16-03-2024
 tito 8años veterinaria posta oasis Canine ABD MC6-A/8.0M 13:42:16



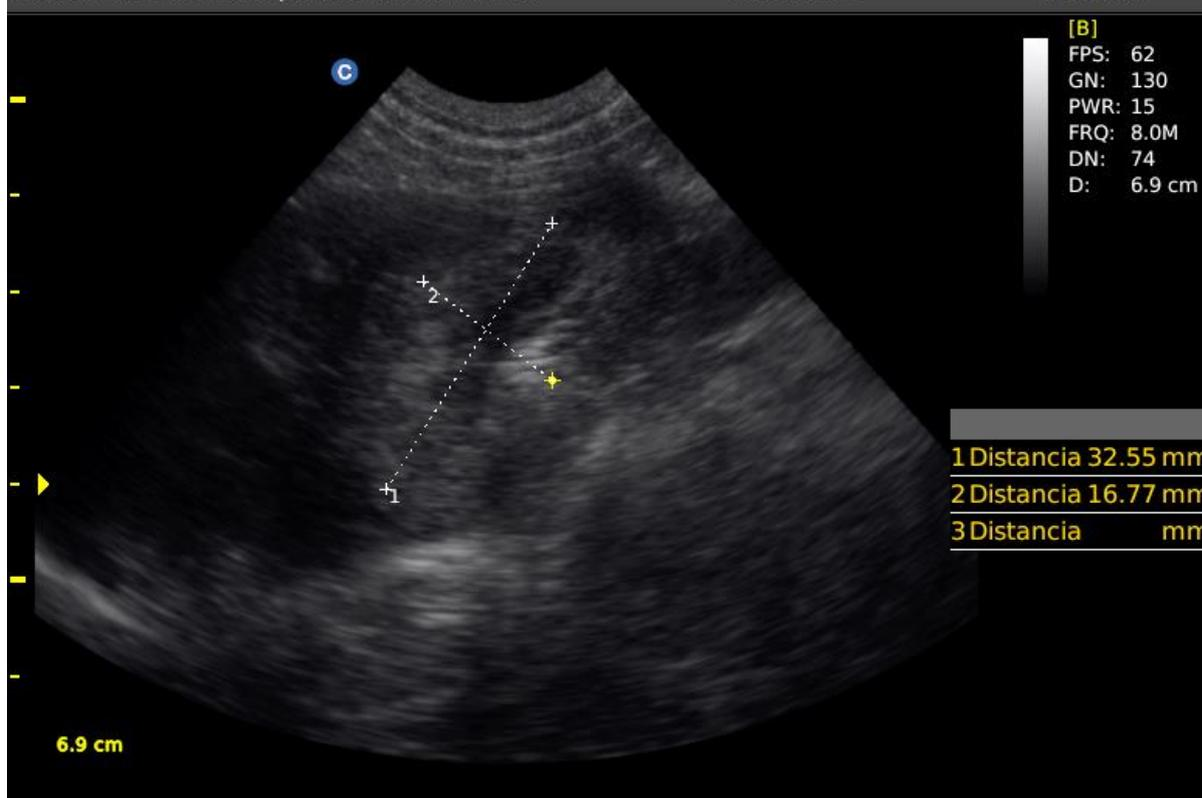

2024-03-16-0001 Saulo Begazo Caballero MI:0.50 TIS:<0.2 16-03-2024
 tito 8años veterinaria posta oasis Canine ABD MC6-A/8.0M 13:43:03





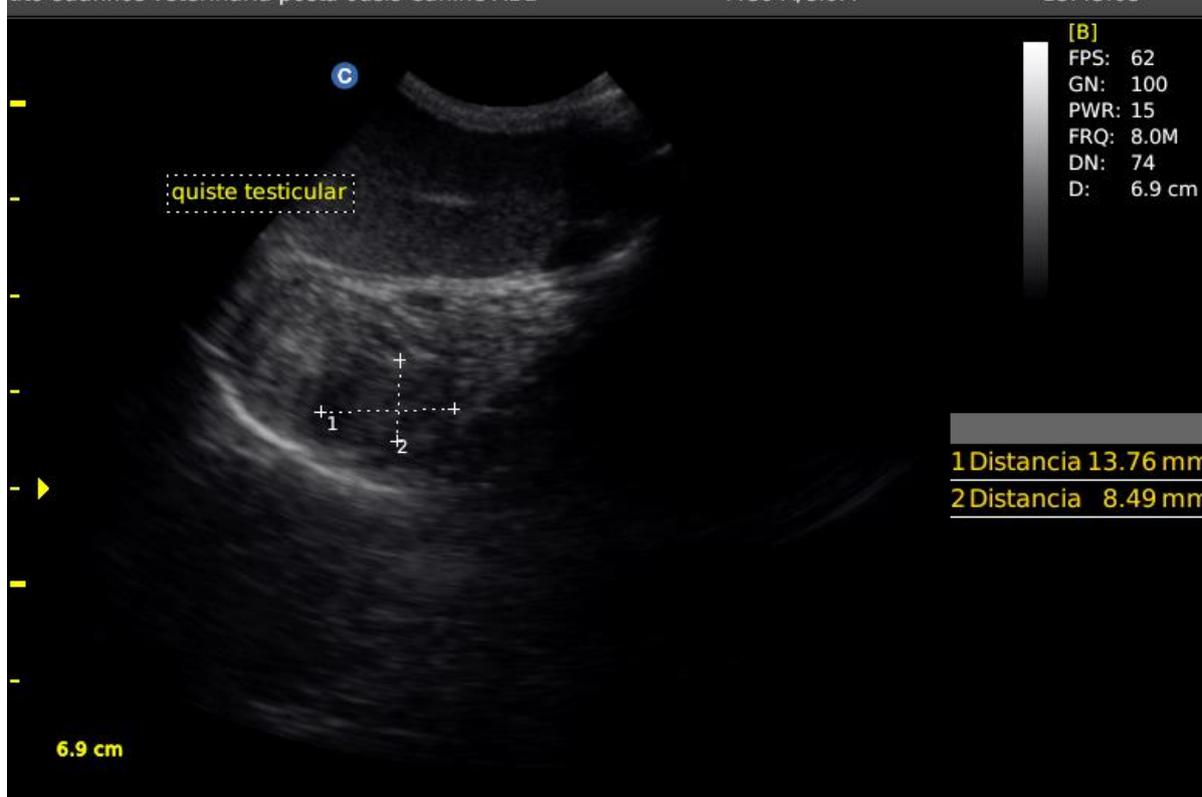

2024-03-16-0001

Saulo Begazo Caballero

MI:0.50 TIS:<0.2

16-03-2024

tito 8años veterinaria posta oasis Canine ABD

MC6-A/8.0M

13:44:45

