



INFORME HISTOLOGICO

Especie: Canino

Nombre: Francis

Sexo: Hembra

Raza: Schnauzer

Propietario: Antonela Paucar

Edad: 6 Años

Remitente: Posta Oasis SJL

Antecedentes: El animal presenta una masa tumoral subcutánea. Se remiten las muestras para evaluación histopatológica.

Descripción Citológica: En el presente campo se aprecia la proliferación de tejido adiposo compuesto por numerosos adipocitos de bordes bien delimitados. Las células presentan tamaño variable, núcleo plano periférico, figuras de mitosis escasas (0-1 x campo). El estroma es escaso compuesto por tejido conectivo laxo y se limita a las zonas periféricas. La presencia de vasos sanguíneos es escaso acompañados escasos linfocitos y presencia de hematíes extravasados.

DIAGNOSTICO HISTOPATOLOGICO:

LIPOMA SUBCUTANEO

Cesar Palacios Egoavil MV MS
Patólogo Veterinario
CMVP 5265



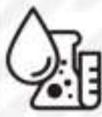

INFORMACIÓN PARA EL MEDICO VETERINARIO

Comentario:

El lipoma es una neoplasia mesenquimal benigna de crecimiento lento y progresivo. Se dice que crece a razón de 2 cm por año. Por lo general no se transforman en malignos.

Tiene tropismo por las uniones de los miembros y zona del cuello.

Hay una variedad conocida como fibrolipoma de crecimiento lento, pero a diferencia del anterior tiene fuerte adherencia a los planos musculares.

Queda a criterio del médico veterinario el protocolo a seguir en el presente caso.

Cesar Palacios Egoavil MV MS
Patólogo Veterinario
CMVP 5265



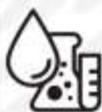

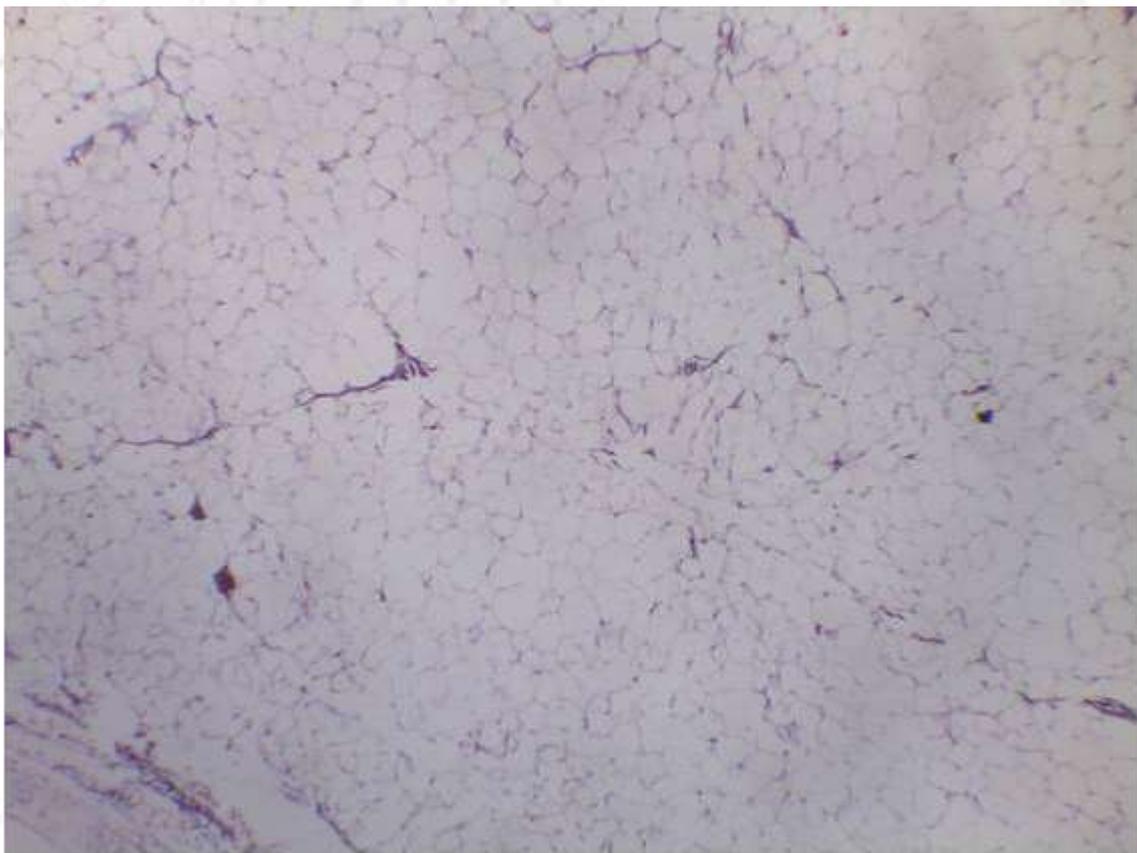

Proliferación de tejido adiposo.

Cesar Palacios Egoavil MV MS
Patólogo Veterinario
CMVP 5265